



پلاک‌های گوش در اسب

Aural plaques



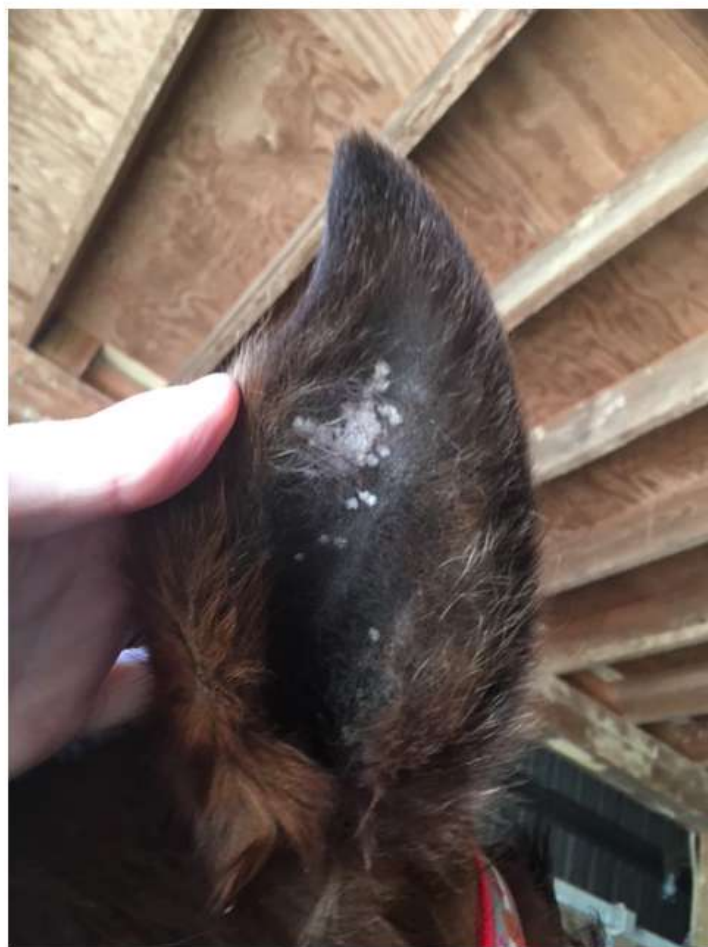

مشخصات

ضایعات مسطح، پوسته دار و سفید برآمده در داخل گوش. معمولاً بدون درد هستند. اما گزش حشرات در این ناحیه می تواند برای اسب حساسیت ایجاد کند



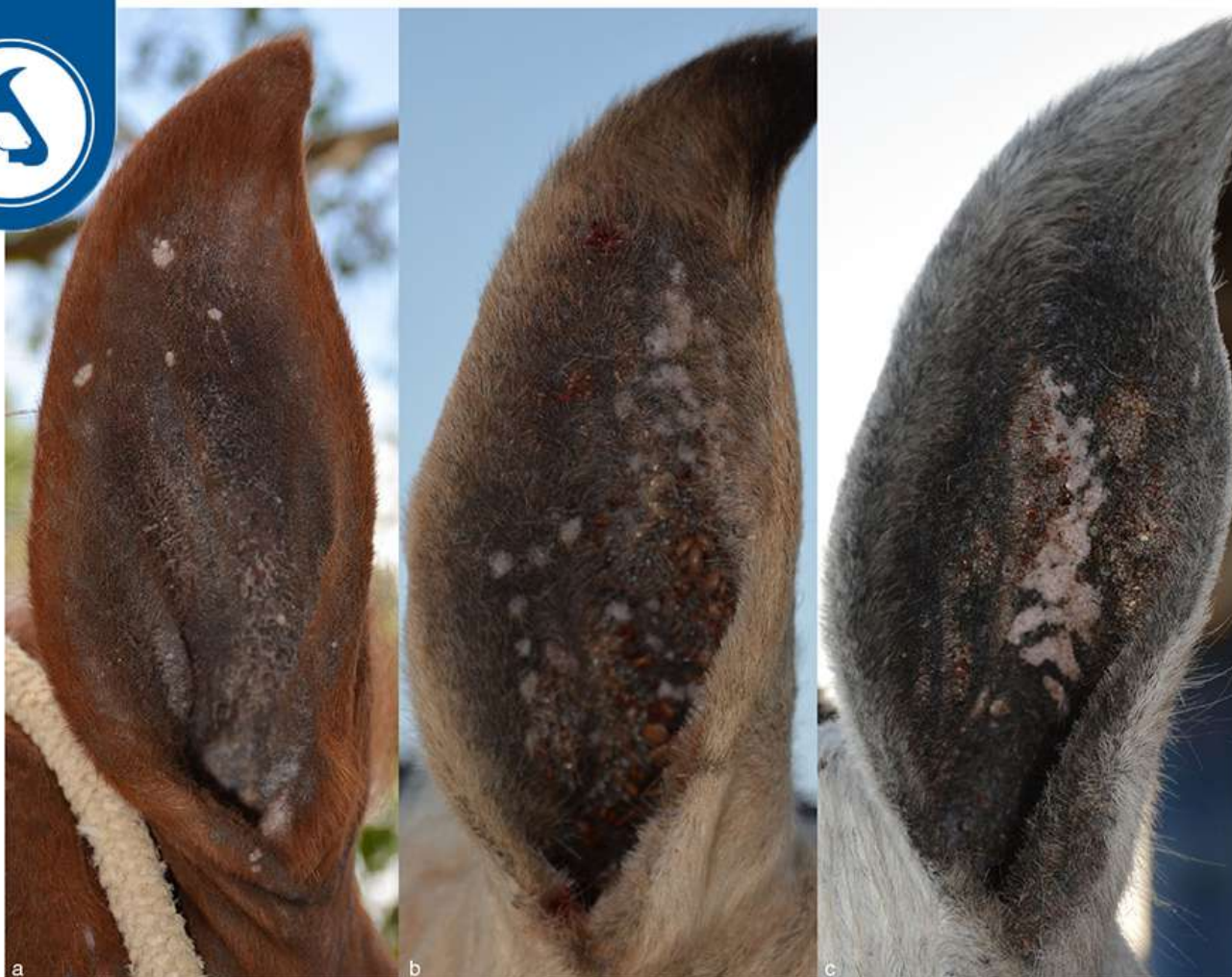

علت

پلاک‌های گوش توسط **پاپیلوما ویروس** اسب‌ها ایجاد می‌شود که توسط گزش مگس‌ها انتقال می‌یابد. در هر نژاد و سنی می‌توان پلاک‌گوشی در اسب‌ها رخ دهد.



درمان

در صورت بروز حساسیت می‌توان از **پماد ایمنی کیمود** استفاده نمود ، که یک محرک سیستم ایمنی است . و یا از **اسپری بورآز 250 سی سی** مخصوص اسب استفاده نمود که هم خاصیت ضد ویروسی دارد و هم التهاب موضع را کم می کند و به مرور پلاک‌ها کاهش پیدا می کنند .