

Lesion ageing

Clinical diagnosis of FMD in cattle

سن ضایعه	توضیح	تصویر	نمونه برداری
Day 1 	سفید شدن اپیتلیوم و وزیکول پر از مایع		مایع وزیکول اپیتلیوم آنتی ژن خون
Day 2 	وزیکول های تازه پاره شده اپیتلیوم قرمز روشن (تکه دار) لبه های تیز و بدون رسوب فیبرین		اپیتلیوم آنتی ژن خون
Day 3 	لبه های تیز کمتری دارند اپیتلیوم قرمز تر است و رسوب فیبرین شروع می شود		اپیتلیوم آنتی ژن خون آنتی بادی خون
Day 4 	رشد مجدد اپیتلیوم در لبه ها اپیتلیوم قرمزی کمتری دارد و رسوب فیبرین قابل توجه است		اپیتلیوم آنتی ژن خون آنتی بادی خون
Day 7 	تشکیل بافت اسکار گسترده و در حال ترمیم، اپیتلیوم صورتی رنگ، هنوز مقداری رسوب فیبرین وجود دارد		آنتی ژن پروبانگ آنتی بادی خون
Day 10 	ضایعه ترمیم یافته، اسکار و فرورفتگی دیده میشود، اپیتلیوم رنگ پریده است		آنتی ژن پروبانگ آنتی بادی خون



درمان زخم های دهانی ، پستانی و سم
ناشی از تب برفکی با اسپری دارویی آفتوبور®



  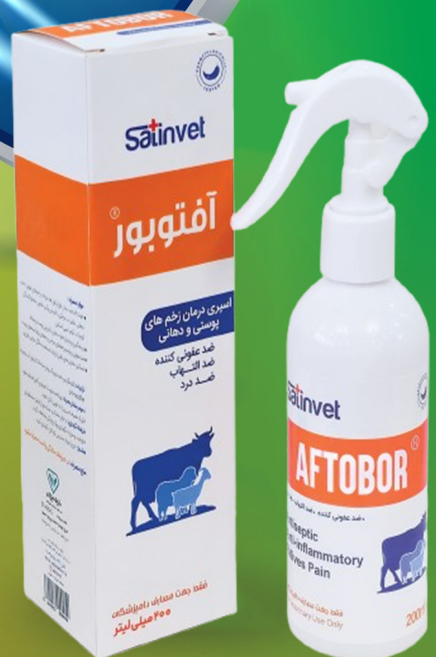 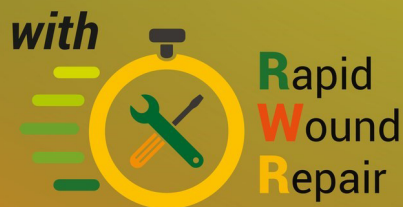  satinvet

satindarou.ir

  Phone number
09938484977

آفتوبور با چند برابر کردن سرعت التیام زخم ها و ضایعات
باعث می شود زخم های ناشی از تب برفکی
در کمتر از ۵ روز ترمیم و بهبود یابند . همچنین با کاهش
درد دهان بواسطه ماده موثره اوژنول ، حیوان را به خوردن
تشویق می کند

ضد درد ، ضد عفونی کننده ، ترمیم کننده ، هیدروژل